

YENİ



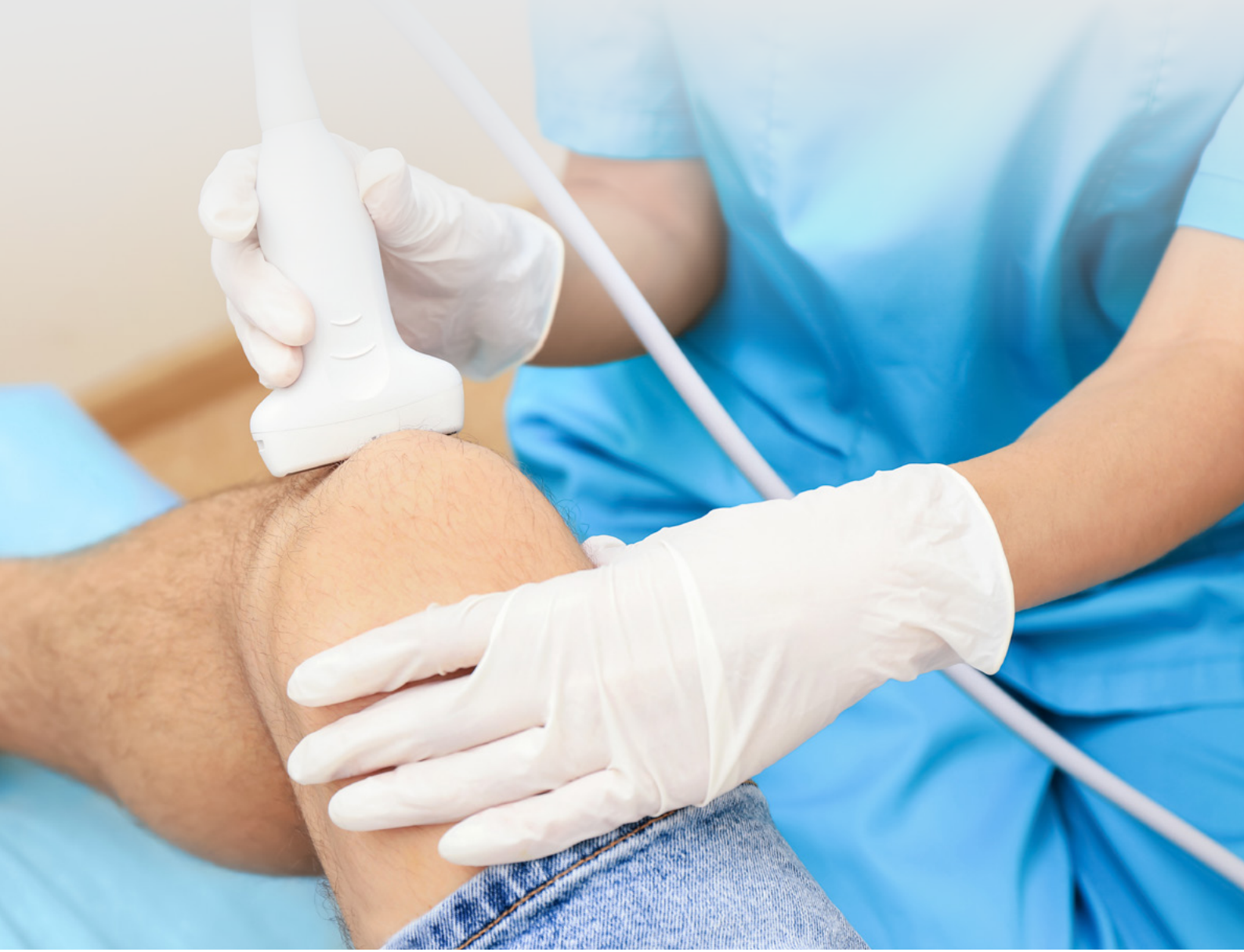

e Sono Kas-İskelet (MSK) POCUS Kursu

e Sono ile kas-iskelet ultrasonografisini öğrenin. Gerçek hasta vakalarını çevrimiçi, her yerde, dilediğiniz zaman uygulayın. Hiçbir donanım gerekmez!

e Sono MSK POCUS Kursu, kas-iskelet sistemi ultrason tekniklerini ustalıkla öğrenmek isteyenlere sürükleyici, uygulamalı bir deneyim sunar. Gerçek vaka temelli simülasyonlar sayesinde, katılımcılar kas-iskelet sistemi durumlarını doğru şekilde teşhis ve değerlendirmek için gerekli temel becerileri geliştirirler. Bu kurs, omuz, diz ve ayak bileği gibi kritik anatomik bölgelerin tarama teknikleri ve tanı yöntemlerine odaklanarak, pratik ve klinik açıdan anlamlı bir öğrenim deneyimi sağlar.



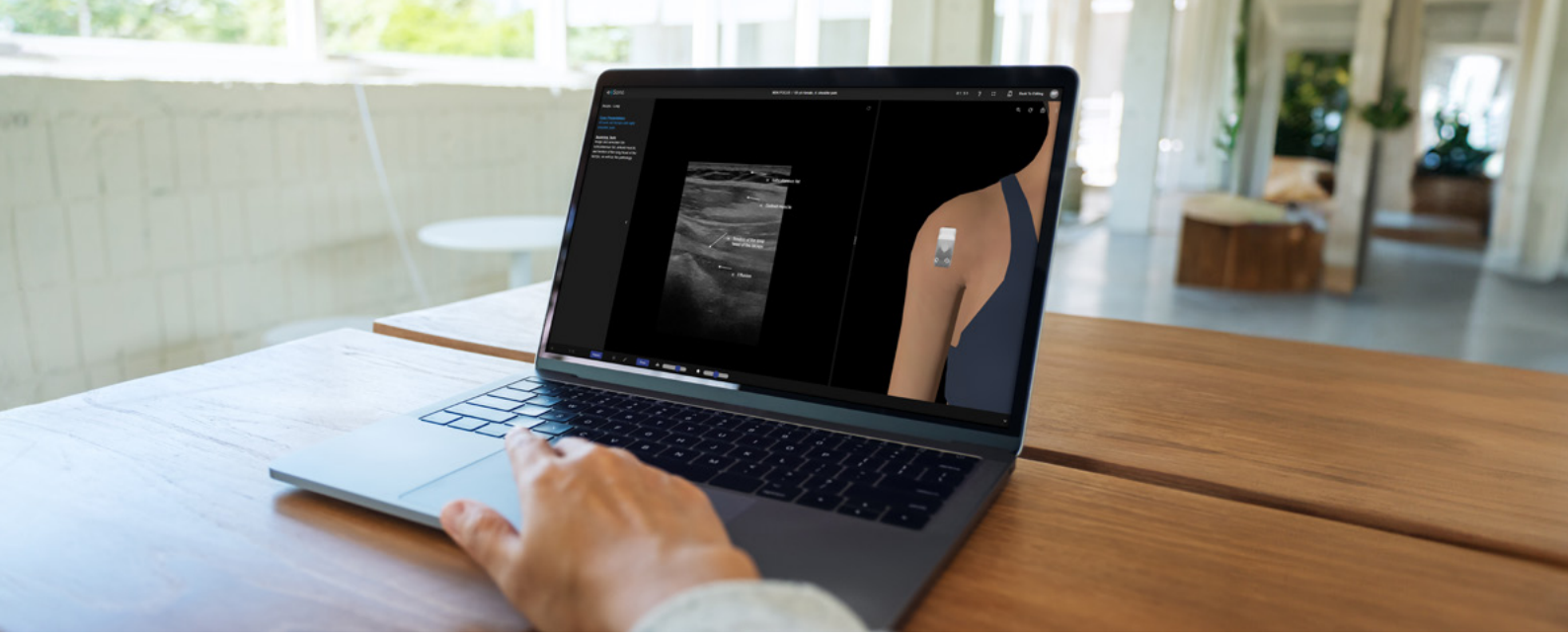

E Sono'nun TAM ÖZELLİK SETİNİ İÇERİR



Her zaman, her yerde: e Sono, internete-bağlı herhangi bir cihazda çalışır; kurulum gerekmez.



Anında Geribildirim: Her egzersizden sonra otomatik uzman geri bildirimi alın.



Donanım gerektirmeden: Sanal prob ile tarama yapın veya herhangi bir akıllı telefonu prob joystick olarak kullanın.



Smart Anatomy: Manikin, ultrasonografi sırasında anatomik yapıların daha iyi anlaşılmasını sağlamak amacıyla detaylı anatomik katmanlar içerir.



Gerçek Hayat Senaryoları: Gerçek hastalardan elde edilen veriler kullanılarak simülasyon yapılır.



Ultrason Özellikleri: e Sono, ölçümler, derinlik ve kazanç ayarlamaları ile açıklamalar gibi özellikleriyle gerçek ultrason cihazlarını yansıtmaktadır.

İÇERİK DAHİL

Önemli anatomik bölgeleri içeren 57 gerçek klinik vaka (yaklaşık 6 saat pratik süresi).



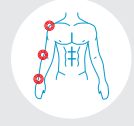

Ana Anatomik Alanlar

Kapsam, omuz, diz, ayak bileği, bilek, dirsek, kalça ve daha fazlasını içererek POCUS ile ilişkili MSK anatomisine kapsamlı bir bakış sunar.



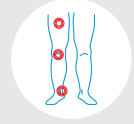

Yaygın Patolojiler

Tendinopatiler, bursit, kısmi/tam kalınlık yırtıkları, yabancı cisimler, hematomalar, lenf nodu anormallikleri ve yumuşak doku enfeksiyonları.



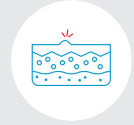

Master MSK Diagnostics

Akut travma, kronik durumlar ve yumuşak doku anormalliklerini kapsayan temel tanısal zorluklara odaklanın.

Geniş Hasta Çeşitliliği

4 ila 86 yaş arasındaki hasta grupları ve dengeli erkek-kadın temsili, çeşitli klinik senaryolar sunar.



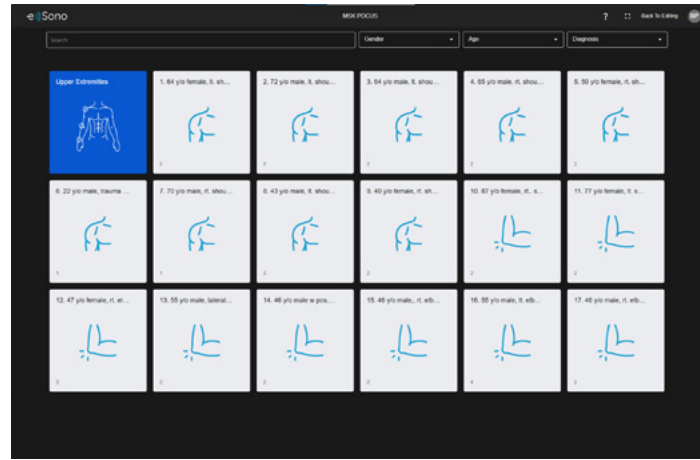

Farklı hastalardan elde edilen çok sayıda gerçek taramanın yer aldığı kapsamlı kütüphane



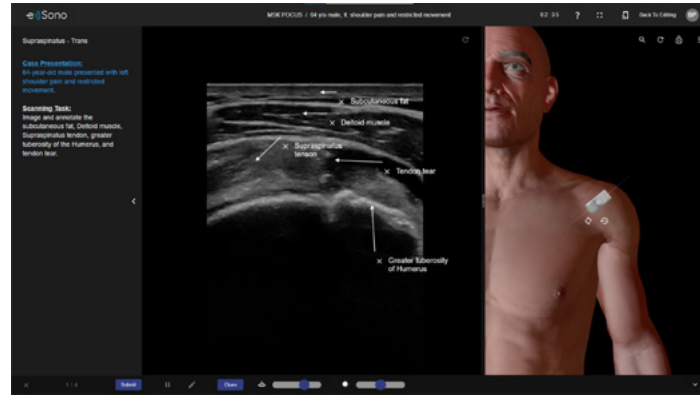

Açıklama ve ölçüm araçlarını, gerçek hayattaki gibi, bulgularınızı vurgulamak ve teşhisinizi desteklemek amacıyla kullanın



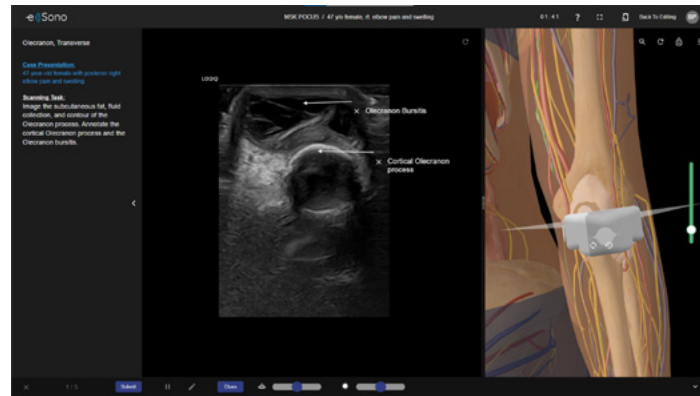

Ultrasonografi görüntülemesi sırasında, anatomi katmanları, anatomik yapıların anlaşılmasına yardımcı olur.



TESLİMAT İÇERİĞİ

Ekstra donanım ihtiyacı duymadan, internet bağlantısı olan her cihazdan erişilebilen bu eşsiz çevrimiçi teknoloji, satın alma işleminin onaylanmasının ardından kullanıcı adı ve şifre ile erişime açılır.

Çoklu kullanıcı erişimine mi ihtiyacınız var?

Eğer bu dersi kurumunuzun müfredatına tam bir dönem veya daha uzun süre entegre etmeyi düşünüyor ve birden fazla kullanıcı için erişim sağlamayı planlıyorsanız, lütfen bizimle iletişime geçin.

KURSLAR

e Sono Musculoskeletal (MSK) POCUS Kursu
(Son Kullanıcılar) 8001272
(Kuruluşlar) 8001288



İÇERİK

Karın					
Apses	2	Lateral epikondilit (tenis dirseği)	2	MCL kısmi yırtık	3
Ayak bileği		Olekranon bursiti	3	Normal patella tendonu	2
Topuk dikenli	2	Triceps tendinozisi	2	Normal kuadriseps tendonu	4
ATFL'nin tam yırtılması	2	Ayak		Osgood-Schlatter hastalığı	2
Peroneal parsiyel yırtık	3	Selülit	2	Kuadriseps tendino yırtığı	3
Plantar fasiit	2	Plantar fasiit	2	Kuadriseps tendinopatisi	4
Tibialis posterior tendinozisi	3	Yumuşak doku koleksiyonu	4	Suprapatellar efüzyon	3
Ayak bileği (Aşil)		Önkol		Omuz	
Aşil parsiyel yırtık, tendinoz, ameliyat sonrası	5	Selülit	2	Akromioklaviküler eklem çıkığı	2
Aşil tendinopatisi, retrokalkaneal bursit	4	Cam yabancı cisim	2	Akromioklaviküler eklem osteoartriti	1
Aşil tendinozu, efüzyon	3	Kasım (Lenf düğümleri)		Subakromial-subdeltoid bursit	3
Retrokalkaneal bursit	3	Lenf düğümü (normal)	2	Subskapularis kalsifik tendinopati	2
Kol		Ei		Supraspinatus kalsifik tendinopati	2
Biceps oluğu efüzyonu	2	Yabancı cisim	2	Supraspinatus tam yırtık	4
Hematom	4	Tenosinovit	2	Supraspinatus komple yırtık	2
Axilla (Lenf düğümleri)		Baş		Supraspinatus kısmi yırtık	4
Patolojik lenf düğümleri (malignite)	4	Komplike kist	2	Uyluk	
Baldır		Yüzeysel lipom	2	Lipom	2
Gastrocnemius parsiyel yırtılması	5	Kalça		Bilek	
Yabancı cisim nedeniyle granülom	2	Büyük trokanter bursiti (GTB)	2	Ekstansör tendonit	3
Dirsek		Seroma, kronik hematom	4	Ganglion kisti	2
Kubital Tünel Sendromu	2	Geçici sinovit	2	Tenosinovit	2
Dirsek eklem efüzyonu	2	Diz			
Golf dirseği	2	Baker kisti	4		
		Hemorajik/Baker kisti	3		

TANINMIŞ POCUS EĞİTİM SAĞLAYICISI™

e Sono, POCUS Sertifikasyon Akademisi™ tarafından Onaylanmış POCUS Eğitim Sağlayıcısı™ (PEP) olarak tanınmaktan gurur duymakta olup, yüksek kaliteli ultrason eğitimi konusundaki bağlılığımızı pekiştirmektedir. Bu tanıma, ultrason becerilerini geliştirmek isteyen sağlık profesyonelleri için kurslarımızın güvenilir bir kaynak olduğunu kanıtlamaktadır.

Lütfen unutmayın: e Sono kurslarını tamamlamak, POCUS Certification Academy™ değerlendirmelerini geçmenizi garanti etmez.



04/2025

HERHANGİ BİR SORUNUZ VARSA VEYA DESTEĞE İHTİYAÇ DUYUYORSANIZ, LÜTFEN BURAYI TARAYIN.



3B Scientific Group

Headquarters · Ludwig-Erhard-Strasse 20 · 20459 Hamburg · Germany · 3bscientific.com