



e Sono Musculoskeletal (MSK) POCUS tanfolyam

Tanulja meg a mozgásszervi ultrahangos vizsgálatot az e Sono segítségével. Gyakoroljon valós páciens eseteken online, bárhol és bármikor. Semmilyen hardverre nincs szükség!

Az e Sono MSK POCUS Course átfogó, gyakorlati élményt kínál a mozgásszervi ultrahang technikák elsajátításához. Valós eseteken alapuló szimulációk segítségével a résztvevők elsajátíthatják azokat az alapvető készségeket, amelyek révén pontosan diagnosztizálhatók és értékelhetők a mozgásszervi rendellenességek. A tanfolyam külön hangsúlyt fektet a kritikus anatómiai területek – például a váll, térd és boka – vizsgálatára, ezzel biztosítva a gyakorlati, klinikailag releváns oktatást.



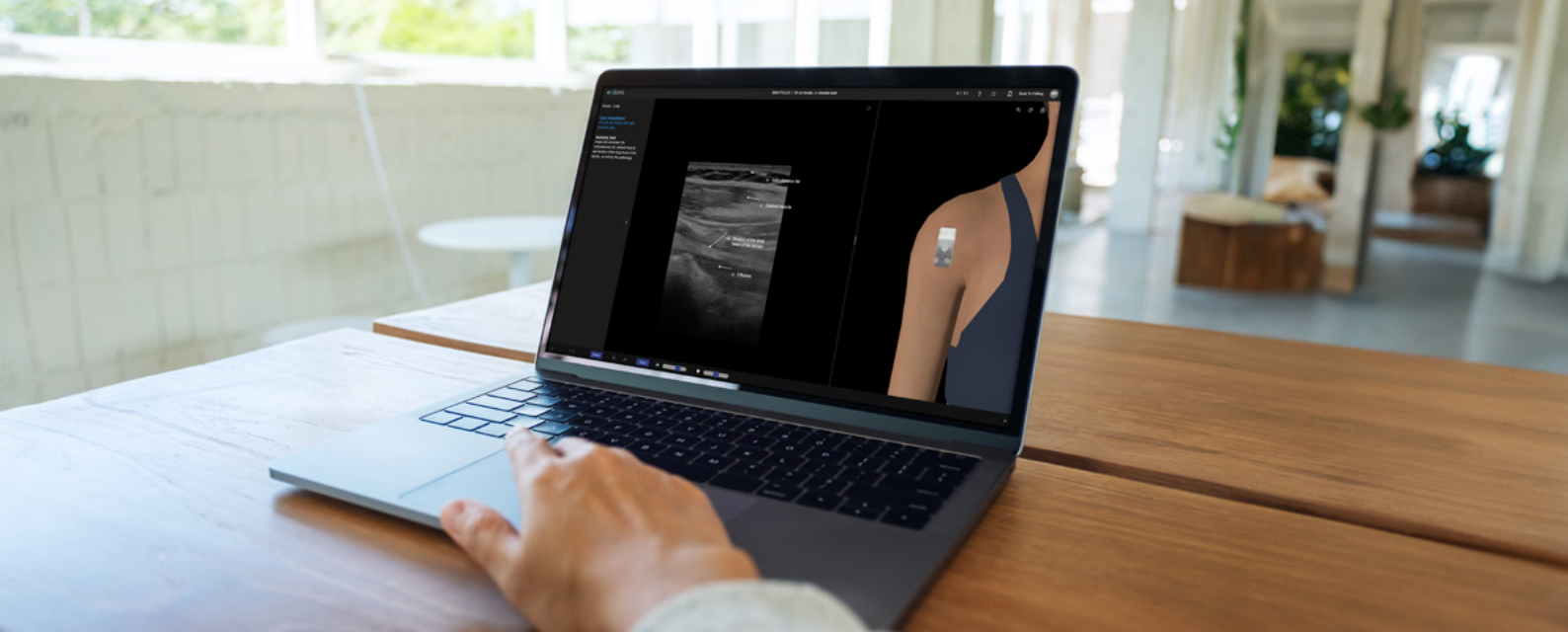

TARTALMAZZA AZ e Sono TELJESKÖRŰ FUNKCIÓCSOMAGJÁT

- Bármikor, bárhol: az e Sono bármely internet-kapcsolattal rendelkező eszközön használható, telepítés nélkül.
- Azonnali visszajelzés: Minden gyakorlat után automatikus szakértői visszajelzést kap.
- Hardvermentes: Vizsgálja virtuális szondával, vagy használjon bármely okostelefont szonda joystickként.
- Smart Anatomy: A tréner részletes anatómiai rétegeket tartalmaz, amelyek elősegítik az anatómiai struktúrák ultrahangvizsgálat során történő jobb megértését.
- Valós élethelyzetek: szimuláljon olyan adatokkal, amelyeket igazi betegektől szereztek be.
- Ultrahang jellemzői: Az e Sono a valódi ultrahangkészülékek funkcionalitását tükrözi, olyan funkciókkal, mint a mérések, a mélység- és erősítésbeállítások, valamint az annotációk.

MELLÉKELT TARTALOM

57 valós klinikai eset, melyek kulcsfontosságú anatómiai régiókra fókuszálnak (hozzávetőlegesen 6 óra gyakorlati idő).

Fő anatómiai területek
A lefedettség magában foglalja a vállat, térdet, bokát, csuklót, könyököt, csípőt és még számos egyéb területet, biztosítva az átfogó betekintést a POCUS-hoz kapcsolódó MSK anatómiába.

Gyakori patológiák
Tendinopátiák, bursitis, részleges/teljes vastagsági szakadás, idegentestek, hematómák, nyirokcsomó rendellenességek és lágyszövet fertőzések.

Master MSK Diagnostics
Kiemelt hangsúlyt fektet az alapvető diagnosztikai kihívásokra, ideértve az akut traumákat, a krónikus állapotokat és a lágyszöveti rendellenességeket.

Változatos páciensek választéka
Széles életkori tartomány (4–86 év) és kiegyensúlyozott nemi összetétel férfi és női páciensek esetében, amely különféle klinikai forgatókönyvek megvalósítását teszi lehetővé.



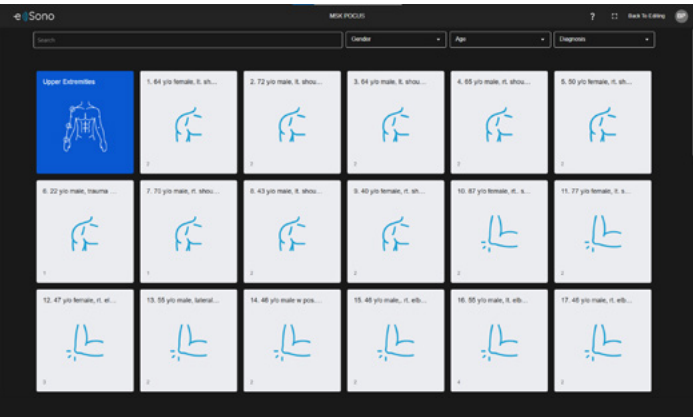

Átfogó könyvtár, amely több, különböző páciensektől származó valós vizsgálati felvételt tartalmaz.



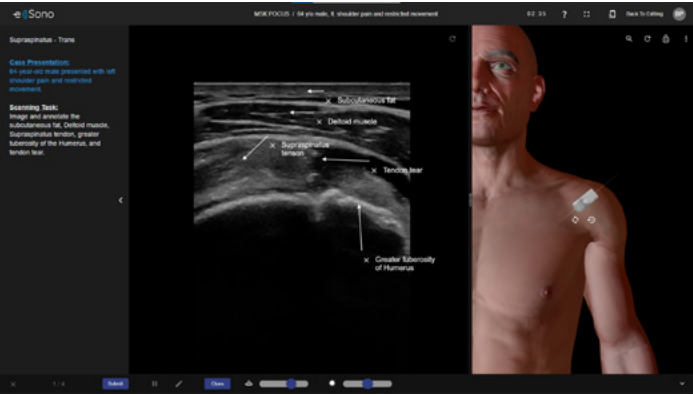

Használja az annotációs és mérés technikai eszközöket úgy, mint a való életben, hogy kiemelve megfigyeléseit és alátámassza a diagnózist.

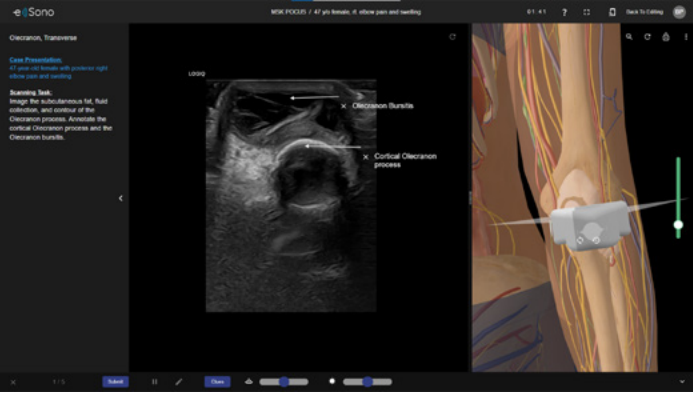

Az anatómiai rétegek elősegítik az ultrahangvizsgálat során megjelenő anatómiai struktúrák pontos értelmezését.

SZÁLLÍTMÁNY TARTALMA

Ez egy online, egyedülálló technológia, amely bármely internetkapcsolattal rendelkező eszközről elérhető, így további hardverre nincs szükség. A hozzáférést a vásárlás visszaigazolása után felhasználónévvel és jelszóval biztosítjuk.

Szüksége van többfelhasználós hozzáférésre?
Amennyiben azt fontolgatja, hogy a kurzust az intézet tantervébe integrálja egy teljes szemeszterre vagy hosszabb időtartamra, és több felhasználói hozzáférést igényel, kérjük, lépjen velünk kapcsolatba.



TANFOLYAMOK
e Sono Musculoskeletal (MSK) POCUS Course
(Végfelhasználók) 8001272
(Szervezetek) 8001288

TARTALOM

Has			
Tályog	2	Lateral epicondylitis (teniszkönyök)	2
Boka		Olekranon bursitis	3
Sarokcsonti dudor	2	Tricepsztendinózis	2
Teljes szakadás az ATFL-ben	2	Láb	
Peroneális részleges szakadás	3	Cellulitis	2
Talpi fasciitis	2	Plantar fasciitis	2
Tibialis posterior tendinózis	3	Lágyszöveti gyulladás	4
Boka (Achilles)		Alkar	
Achilles részleges szakadás, tendinosis S/P műtét után	5	Cellulitis	2
Achilles tendinopátia, retrocalcanealis bursitis	4	Üveg idegentest	2
Achilles tendinózis, effúzió	3	Ágyék (nyirokcsomók)	
Retrocalcanealis bursitis	3	Nyirokcsomó (normális)	2
Kar		Kéz	
Bicepszbarázdai effúzió	2	Idegen test	2
Hematóma	4	Tenosinovitis	2
Axilla (nyirokcsomók)		Fej	
Kóros nyirokcsomók (malignitás)	4	Komplikált ciszta	2
Vádli		Felületi lipoma	2
Gastrocnemius részleges szakadás	5	Csípő	
Granuloma idegentest következtében	2	Nagy trochanter bursitis (GTB)	2
Könyök		Seroma, krónikus hematoma	4
Kubitalis alagút szindróma	2	Átmeneti szinovitisz	2
Könyökízületi effúzió	2	Térd	
Golf könyök	2	Baker ciszta	4
		Hemorágikus Baker ciszta	3
		MCL részleges szakadás	3
		Normális patelláris ín	2
		Normális quadriceps ín	4
		Osgood-Schlatter betegség	2
		Quadriceps ínszakadás	3
		Quadriceps tendinopátia	4
		Suprapatelláris folyadékgyülem	3
		Váll	
		Acromioclaviculáris ízületi ficam	2
		Acromioclaviculáris ízületi osteoarthritis	1
		Subacromiális-subdeltoid bursitis	3
		Subscapularis kalcifik tendinopátia	2
		Supraspinatus kalcifik tendinopátia	2
		Supraspinatus teljes keresztmetszeti szakadás	4
		Supraspinatus teljes szakadás	2
		Supraspinatus részleges szakadás	4
		Comb	
		Lipoma	2
		Csukló	
		Extensor tendinitis	3
		Ganglion ciszta	2
		Tenosinovitis	2

ELISMERT POCUS OKTATÁSI SZOLGÁLTATÓ™

e Sono büszke, hogy az Approved POCUS Education Provider™ (PEP) minősítést elnyerte a POCUS Certification Academy™ részéről, megerősítve ezzel elkötelezettségünket a kiváló minőségű ultrahangos oktatás terén. Ez az elismerés igazolja, hogy kurzusaink megbízható forrásként szolgálnak azon egészségügyi szakemberek számára, akik ultrahangos képességeiket kívánják fejleszteni.

Kérjük, vegye figyelembe: Az e Sono kurzusok elvégzése nem garantálja a POCUS Certification Academy™ értékelésén való sikeres teljesítést.



04/2025

HA BÁRMILYEN KÉRDÉSE MERÜL FEL, VAGY TÁMOGATÁST IGÉNYEL, KÉRJÜK, SZKENNELJE ITT



3B Scientific Group

Headquarters · Ludwig-Erhard-Strasse 20 · 20459 Hamburg · Germany · [3bscientific.com](https://www.3bscientific.com)